0259.

	DEPARTAMETO DE POLICIA DE CESAR AREA DE SANIDAD CESAR **FORMATO UNICO DE AUTORIZACIONES**	MBRE DEL E DECES CODIGO 62		ET/088

FECHA			GRADO	APELLIDOS Y NOMBRES DEL USUARIO	
DIA	MES	AÑO		**CORREDOR VALDERRAMA NELSSON**	
2	11	2019			
TIPO FUNCIONARIO			CARNET N.	EDAD	DIRECCION IPS
BN			CC74373889	AÑOS	CARRERA 17 A NO16-17
Nº DE CONTRATO			UNIDAD PRESTADORA DEL SERVICIO		
23-7-20060-2019			**IMAGEN RADIOLOGICA Y DIAGNOSTICA S.A S**		
TEL			SERVICIO SOLICITADO		
			AUTORIZACION DE :		
			RADIOGRAFIA DE COLUMNA CERVICAL		
5891005			RADIOGRAFIA DE RODILLA AP Y LATERAL		
3175170295					
			ORDEN VALIDA POR 60 DIAS		
			Sujeto de auditoria		
VALOR TOTAL			VALOR EN LETRAS		

MEDICO DE REFERNCIA	SELLO AUTORIZADO	FIRMA USUARIO
Edgardo Alberto Martinez Médico Cirujano - R.M. 003 Unilibre - C.C. 77.015.822 Auditor Médico	AREA DE SANIDAD CESAR AUTORIZADO	1.49.7864

Página 1 de 1	PROCEDIMIENTO: CARACTERIZACIÓN DE LA POBLACIÓN Y ACTUALIZACIÓN DE DERECHOS	POLICIA NACIONAL
Código : 2AR-FR-0011		
Fecha: 25/09/2012	CONSTANCIA DE REGISTRO EN EL SUBSISTEMA DE SALUD POLICÍA NACIONAL	

VÁLIDA PARA ACCEDER A LOS SERVICIOS MÉDICOS Y RECLAMAR MEDICAMENTOS

CITAS CESAR
FECHA: 15/10/2019
PAGINA No1

FECHA DE EXPEDICIÓN: **15 OCTUBRE 2019** FECHA DE VENCIMIENTO: **31 ENERO 2020** COPIA No 1

NÚMERO DE CONSTANCIA: TELÉFONO: 5837453

MOTIVO	X	FIGURA EN SISTEMA

NÚMERO DE CARNE: TELÉFONO: 5837453 CIUDAD: **VALLEDUPAR**

EL SUSCRITO RESPONSABLE DE AFILIACIÓN Y ACTUALIZACIÓN DE DERECHOS HACE CONSTAR, QUE:

EL SEÑOR (A) **IT. CORREDOR VALDERRAMA NELSSON JACOBO. CC. 74373889.**

ESTÁ COTIZANDO AL SUBSISTEMA DE SALUD DE LA POLICÍA NACIONAL Y TIENE COMO BENEFICIARIOS A:

OBSERVACIONES: Válido como soporte de afiliación al Subsistema de Salud de la Policía Nacional, el Decreto 2353 en el art. 82. Menciona que si el régimen de excepción no contempla la posibilidad de afiliar cotizantes distintos a los de su propio régimen. "como por ejemplo lo impide el régimen militar y policial", el cónyuge del cotizante del régimen de excepción deberá permanecer obligatoriamente en el régimen contributivo y los beneficiarios (hijos) quedaran cubiertos obligatoriamente por el régimen de excepción (concepto 272311 del 28/02/2014 MINSALUD).

VALIDA HASTA EL 31 ENERO 2020

Agente JUAN MANUEL PADRON HOYER
Responsable de Afiliación y Actualización de Derechos

Agente JUAN MANUEL PADRON HOYER
Elaboro:

IMAGEN RADIOLOGICA DIAGNOSTICA S.A.S.

824006480

DIR : Cra 17A No. 16-17 Valledupar - Cesar

PBX : (57) 5 589 10 05 Email: info@irdsas.com

ORIGINAL

Fecha : 05/11/2019
Hora : 09:18 a.m.

Vence en 30 Días

CLIENTE DEPARTAMENTO DE POLICIA DEL CESAR

NIT 800140623 **Contrato:** 0229

DIRECCIÓN CL 14 15 78

FACTURA DE VENTA FVC 739142

05 nov 2019 09:20 a.m.

Código IPS 200010077901 **Plan** 0229

Paciente 74373889 NELSSON JACOBO CORREDOR VALDERRAMA Tipo: Cédula_Ciudadanía **Ingreso** 886770

Régimen Contributivo **Sexo** Femenino **Edad** 42 Años \ 7 Meses \ 18 Días **F. Nac.** 18/03/1977

Dirección CALLE 22 2 12 BR VILLA CASTRO **Teléfono** 315 759 26 47 **Estrato** GENERAL

Autorización ET/088 **Fec Ingreso** 05/11/2019 **Facturador** 1065641055 - WILSON UBALDO BELEÑO AREVALO

CÓDIGO	NOMBRE	CANT	VR UNIT	AJUSTE	VR PAC	VR ENT
	PROCEDIMIENTOS DE DIAGNOSTICOS					
871010	RADIOGRAFIA DE COLUMNA CERVICALMédico : 42494762 - MAYRA TERESA VENCE DE LUQUEZ	1,00	$ 20.446,75	$ 0,25	$ 0,00	$ 20.447,00
873420	RADIOGRAFIA DE RODILLA AP, LATERALMédico : 42494762 - MAYRA TERESA VENCE DE LUQUEZ	1,00	$ 16.226,50	$ 0,50	$ 0,00	$ 16.227,00

VALOR SUBTOTAL DE SERVICIOS PRESTADOS	
VALOR CUOTA DE RECUPERACION	$ 0,00
VALOR ANTICIPO	$ 0,00
VALOR CUOTA DE RECUPERACION RESPONSABILIDAD DEL USUARIO	
VALOR DESCUENTO	
VALOR TOTAL ORDEN DE SERVICIO	$ 36.674,00

TOTAL: TREINTA Y SEIS MIL SEISCIENTOS SETENTA Y CUATRO PESOS CON CERO CTVS M/Cte.

REPRESENTANTE LEGAL

ACEPTADA


REPUBLICA DE COLOMBIA
IDENTIFICACION PERSONAL
CEDULA DE CIUDADANIA
NUMERO 74.373.889
CORREDOR VALLEJERRAMA
APELLIDOS
NELSSON JACOBO
NOMBRES
FIRMA

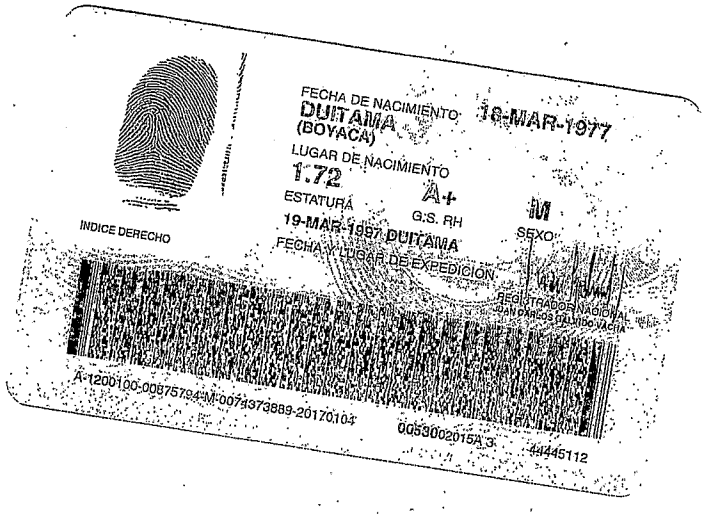

FECHA DE NACIMIENTO 19-MAR-1977
DUITAMA
(BOYACA)
LUGAR DE NACIMIENTO
1.72
ESTATURA
A+
G.S. RH
M
SEXO
INDICE DERECHO
19-MAR-1997 DUITAMA
FECHA Y LUGAR DE EXPEDICION
REGISTRADOR NACIONAL
A-1200100-00875794-M-0074373889-20170104
0053002015A 3
44445112

IMAGEN RADIOLÓGICA DIAGNÓSTICA S.A.S.

FECHA: 05 DE NOVIEMBRE DE 2019.

NOMBRE : NELSSON JACOBO CORREDOR VALDERRAMA.
IDENTIF : 74373889.
EDAD : 42 AÑOS.
ESTUDIO : RX DE RODILLA DERECHA + COLUMNA CERVICAL.
ORDENADOR : DEPARTAMENTO DE POLICIA DEL CESAR

COLUMNA CERVICAL.

Existe conservación de la lordosis fisiológica normal de la columna cervical. Hay disminución de la altura de los espacios intervertebrales de C6-C7 y C7-T1, esclerosis subcondral en los platillos vertebrales vecinos, hipertrofia y esclerosis de las apófisis unciformes adyacentes por enfermedad articular degenerativa. Los pedículos, las láminas, las apófisis transversas y espinosas, las relaciones cráneo-cervical y atlanto-axoidea no muestran otras alteraciones patológicas. Los tejidos blandos para-vertebrales y el diámetro de la columna aérea son normales.

RODILLA DERECHA.

La densidad radiológica, forma y posición de las estructuras óseas visualizadas es normal, con corticales y superficies articulares lisas. Los espacios y relaciones articulares femorotibial, femororotuliano y los planos grasos están conservados. No existen calcificaciones peri-articulares.

Atentamente;

DRA MAYRA VENCE DE LUQUE.
Médico Radiólogo.
Lector B certificado por NIOSH
RM 02295.

FF.

POLICIA NACIONAL

DIRECCIÓN DE SANIDAD
ORDEN DE SERVICIO DE IMAGENES
ESPAB VALLEDUPAR

No Orden
1907013654
Fecha de Impresión
2019/07/12 11:22:33

Paciente : CC 74373889 NELSSON JACOBO CORREDOR VALD
No. Historia : 74373889 PF 00
Tipo de Plan : EPS
Plan : PLAN INTEGRAL DE ATENCION
Tipo Vinculación : COTIZANTE
Categoría : A
Fecha de Evolución : 2019/07/12
Edad : 42 A?os
Sexo : Masculino
Ubicación Sin Asignacisn de Cama
Ámbito : Ambulatorio

Servicio Solicitado

Catastrofica	Codigo	Prestación	Cantidad	Prioridad
NO	871010	RADIOGRAFIA DE COLUMNA CERVICAL	1	NORMAL
NO	871030	RADIOGRAFIA DE COLUMNA DORSOLUMBAR	1	NORMAL
NO	873420	RADIOGRAFIA DE RODILLA AP, LATERAL +	1	NORMAL

	Código	Descripción
Impresión Diagnóstica	M501	TRASTORNO DE DISCO CERVICAL CON RADICULOPATIA
Datos Clinicos de Importancia		RADIOGRAFIA DE COLUMNA CERVICAL
		RADIOGRAFIA DE COLUMNA DORSOLUMBAR
		RADIOGRAFIA DE RODILLA AP, LATERAL +

Datos Relevantes de Laboratorio e Imágenes Diagnósticas Previas
RADIOGRAFIA DE COLUMNA CERVICAL
RADIOGRAFIA DE COLUMNA DORSOLUMBAR
RADIOGRAFIA DE RODILLA AP, LATERAL +

ORDENADO

22325 MURILLO DAZA EIBAR AGUSTIN **Firma:**

C:\IPS\Reportes\rptpatol.rpt